症例

- ・年龄 65歳女性。
- ·主訴 左乳房腫瘤
- ·現病歴 2ヶ月前に、左乳房のしこりに 気付き当院外科を受診。

初診時検査所見

マンモグラフィー カテゴリー 3b

超音波画像



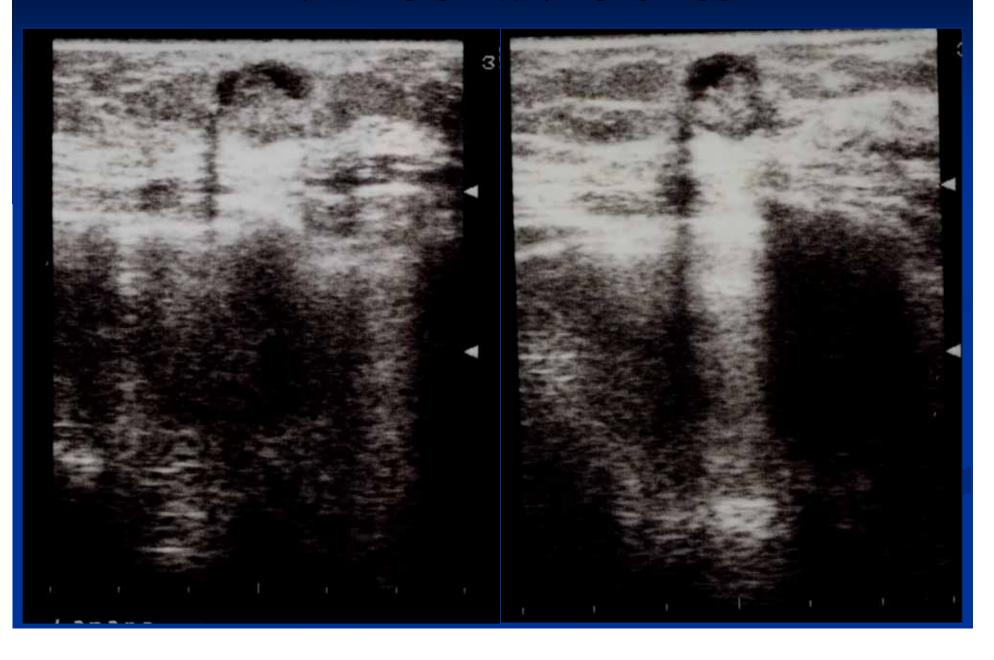

細胞診

